

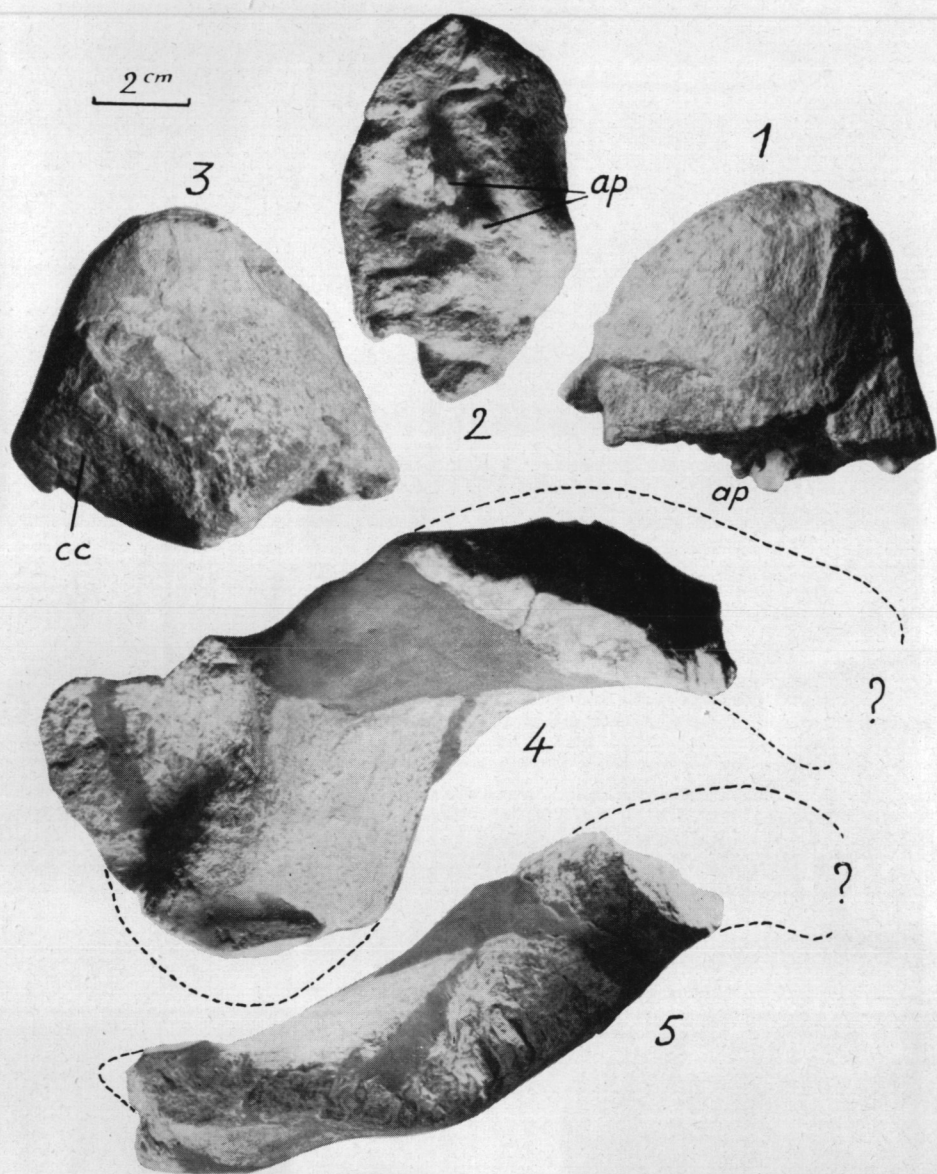


PLANCHE I. — Ilion (fig. 1, 2, 3); Pubis (fig. 4, 5).

1. Ilion, vue latérale interne (*ap.*, apophyses).
2. Ilion, face inférieure s'adaptant sur l'ischion.
3. Ilion, vue latérale externe (*cc*, cavité cotyloïde).
4. Pubis, vue supérieure.
5. Pubis, profil, vue postérieure.